INFORME CITOLÓGICO – (SOLECITO)

Evaluación citológica por aspirado con aguja fina

- Médico veterinario remitente: Dr. David Baez
- Clínica veterinaria: Animal Veter
- Paciente: Solecito
- Especie: Canino
- Raza: Mestizo
- Sexo: Hembra
- Edad: 10 Años
- Tutor responsable: Yaneth Rodriguez
- Fecha: 04 de noviembre 2025

DESCRIPCIÓN MACROSCOPICA

DESCRIPCIÓN MICROSCOPICA

La muestra es moderadamente celular, con presencia de agrupaciones cohesivas y acinares de células epiteliales de morfología poligonal a redondeada, con bordes citoplasmáticos definidos.

- Citoplasma: moderado, basofílico, granular, en ocasiones con vacuolas claras finas.
- Núcleo: central a excéntrico, redondo a ovalado, con cromatina fina a moderadamente granular y nucléolos discretos a prominentes.
- Se observa anisocitosis y anisocariosis moderada, con ocasional binucleación y ligera pérdida de cohesión celular.
- En algunas áreas, el fondo muestra hemorragia, restos proteicos y escasos neutrófilos no degenerados.
- También se evidencian estructuras birrefringentes compatibles con cristales de colesterol, indicando degeneración tisular o proceso quístico crónico asociado.

Interpretación citológica

Los hallazgos corresponden a un proceso proliferativo epitelial, con características de hiperplasia epitelial o neoplasia epitelial.

No se observan signos marcados de malignidad ni inflamación activa que sugieran infección secundaria.

Diagnóstico presuntivo

Neoplasia epitelial bien diferenciada compatible con adenoma o hiperplasia epitelial quística.

REACVET SAS
LABORATORIO CLINICO VETERINARIO

Av calle 3 # 78f – 54 Barrio Mandalay
resultadosreacvet@gmail.com
318 4871370

REACVET SAS
LABORATORIO CLINICO VETERINARIO

INFORME CITOLÓGICO – (SOLECITO)

Evaluación citológica por aspirado con aguja fina

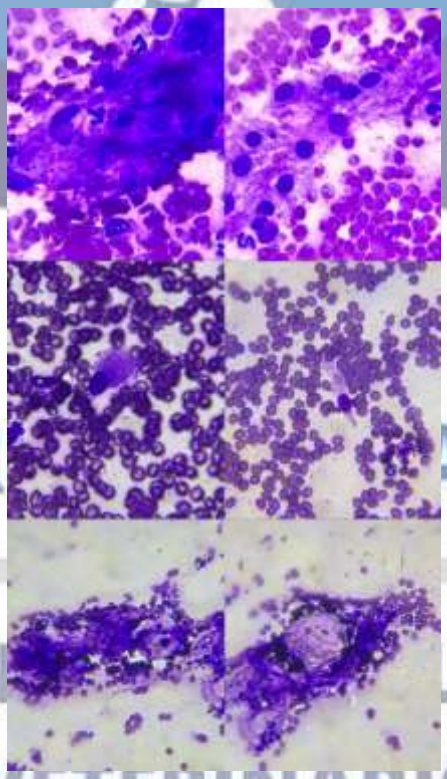
Recomendaciones

1. Biopsia incisional o excisional con estudio histopatológico para confirmación diagnóstica y determinación de grado o tipo tumoral.

2. En caso de sospecha de enfermedad mamaria múltiple o recidivante, se sugiere evaluación de otras glándulas y ganglios regionales.

3. Monitorear la evolución clínica y tamaño de la masa.

MICROFOTOGRAFÍAS REPRESENTATIVAS



Interpretado por:

Dr. Pedro Javier Castañeda Novoa

T.P. 25161 COMVEZCOL
Director Científico – Laboratorio REACVET
S.A.S Cel. 314 868 8692